

פנל סרטן שלפוחית שתן

מתקדם

ד"ר קייזמן

ד"ר מאירוביץ

פרופ' יוסיפוביץ

ד"ר קדר

אילת 25.11.2021

■ גבר בן 65

■ ברקע

■ יתר לחץ דם

■ סכרת

■ עשון כבד

■ המטוריה מזה חודש

■ ציטולוגיה חיובית

■ קראטינין 1

■ בציסטוסקופיה גידול בדופן אחורי בקוטר 2 ס"מ

נראה סולידי.

■ TURBT:T1HG+CIS שריר הדופן חופשי מגידול

- ניתוח למבט שני?
- BCG אינדוקציה ואחזקה?
- chemo-thermotherapy?
- RC?

■ גבר בן 65

■ ברקע

■ יתר לחץ דם

■ סכרת

■ עשון כבד

■ המטוריה מזה חודש

■ ציטולוגיה חיובית

■ קראטינין 1

■ בציסטוסקופיה גידול בדופן אחורי בקוטר 2 ס"מ נראה סולידי.

■ TURBT:T1HG+CIS

■ Squamous Variant Histology (סרקומטואידי)

■ שריר הדופן חופשי מגידול



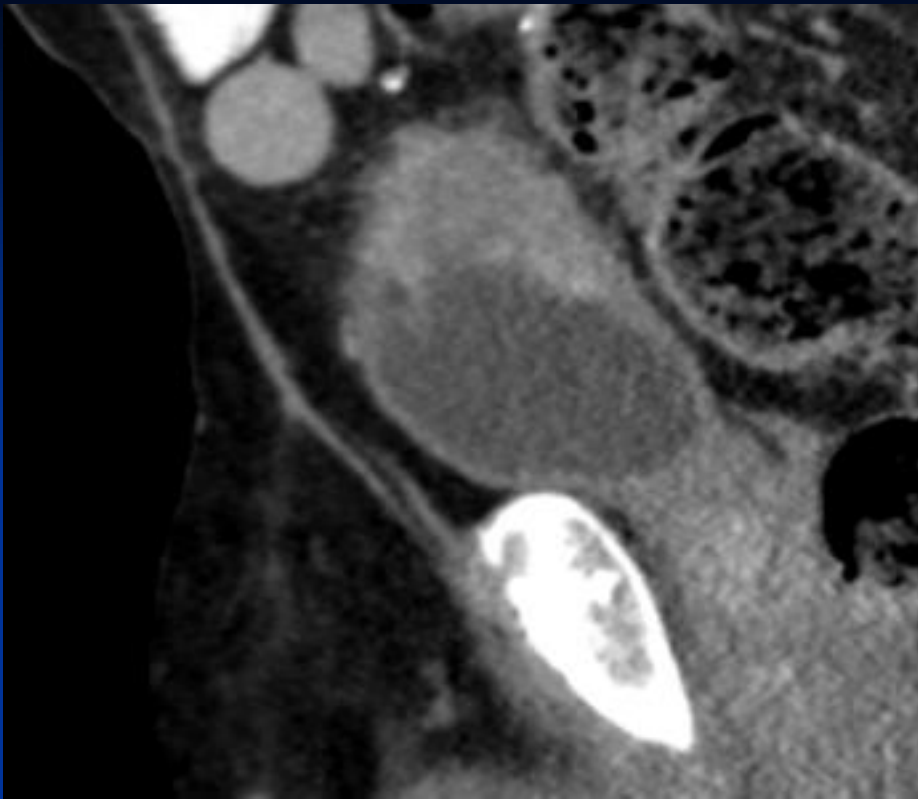

■ גבר בן 65

■ ברקע

■ יתר לחץ דם

■ סכרת

■ עשון כבד

■ המטוריה מזה חודש

■ ציטולוגיה חיובית

■ קראטינין 1

■ בציסטוסקופיה גידול **בכיפה** בקוטר 4 ס"מ נראה
סולידי.

■ TURBT:T2 ביופסיות ללא CIS

■ RC?

■ Neoadjuvant ומה אם יש לו קראטינין 2?

■ Partial cystectomy ומה אם יש בביופסיות CIS?

■ Trimodal therapy?

■ גבר בן 65

■ ברקע

■ יתר לחץ דם

■ סכרת

■ עשון כבד

■ המטוריה מזה חודש

■ ציטולוגיה חיובית

■ קראטינין 1

■ בציסטוסקופיה גידול בדופן אחורי בקוטר 2 ס"מ נראה
סוליד.

■ T2 TURBT

■ גרורה בודדת 2 ס"מ בריאה

■ גבר בן 65

■ ברקע

■ יתר לחץ דם

■ סכרת

■ עשון כבד

■ המטוריה מזה חודש

■ ציטולוגיה חיובית

■ קראטינין 1

■ בציסטוסקופיה גידול בדופן אחורי בקוטר 2 ס"מ נראה
סולידי.

■ RC לאחר טיפול ניאו-אדז'ובנטי

■ בפתולוגיה T3N0

Adjuvant Nivolumab versus Placebo in Muscle-Invasive Urothelial Carcinoma

Dean F. Bajorin, M.D., J. Alfred Witjes, M.D., Jürgen E. Gschwend, M.D., Michael Schenker, M.D., Begoña P. Valderrama, M.D., Yoshihiko Tomita, M.D., Ph.D., Aristotelis Bamias, M.D., Thierry Lebret, M.D., Shahrokh F. Shariat, M.D., Se Hoon Park, M.D., Dingwei Ye, M.D., Mads Agerbaek, M.D., *et al.*

June 3, 2021

N Engl J Med 2021; 384:2102-2114

DOI: 10.1056/NEJMoa2034442

Abstract



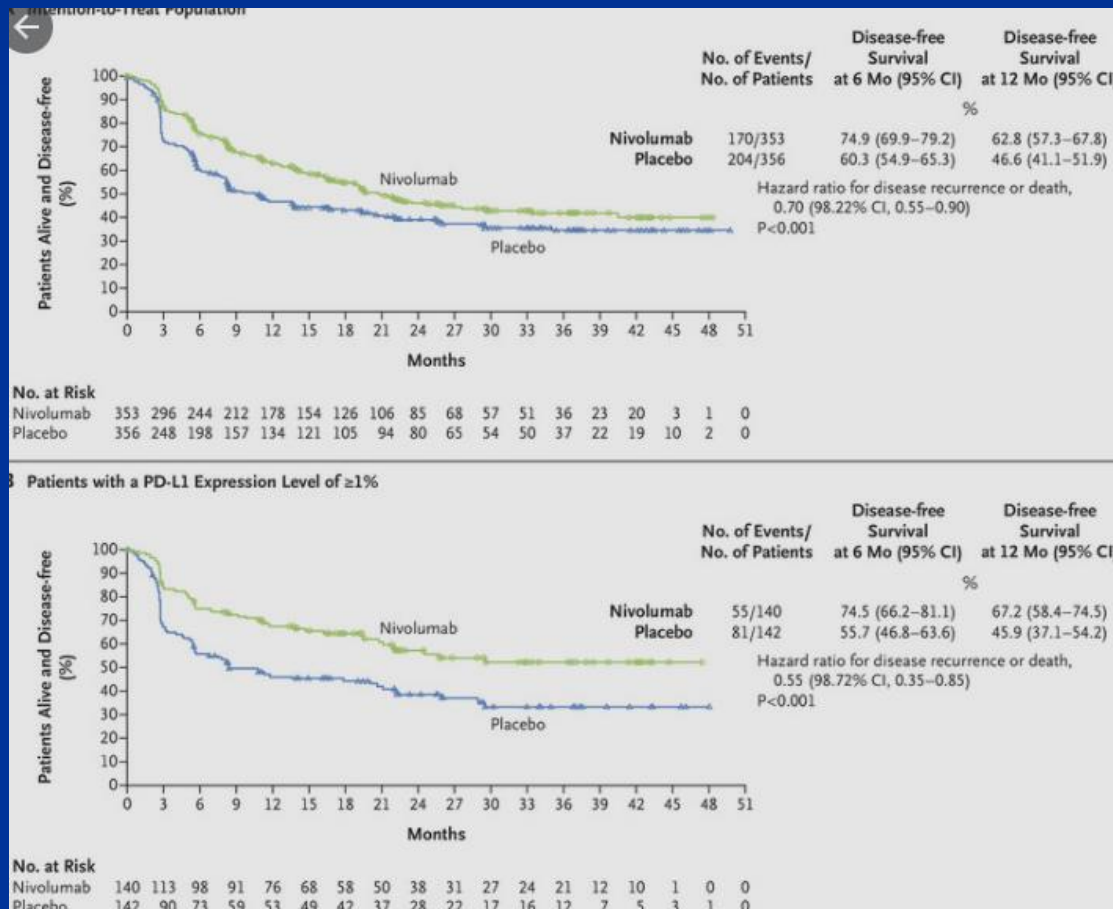

■ מעקב?

■ טיפול נוסף?

■ מחקר קליני?

■ PD-L1 status?

■ גבר בן 65

■ ברקע

■ יתר לחץ דם

■ סכרת

■ עשון כבד

■ המטוריה מזה חודש

■ ציטולוגיה חיובית

■ קראטינין 1

■ בציסטוסקופיה גידול בדופן אחורי בקוטר 2 ס"מ נראה
סולידי.

■ RC לאחר טיפול ניאו-אדז'ובנטי

■ בפתולוגיה T3N1

■ מעקב?

■ טיפול נוסף?

■ מחקר קליני?

■ גבר בן 65

■ ברקע

■ יתר לחץ דם

■ סכרת

■ עשון כבד

■ המטוריה מזה חודש

■ ציטולוגיה חיובית

■ קראטינין 1

■ RC לאחר טיפול ניאו-אדז'ובנטי

■ בפתולוגיה T2N0

■ שנה לאחר הניתוח נמצא ב CT 3 גרורות בריאות

■ טיפול כימי?

■ ביולוגי?

■ מחקר קליני?

■ SRBT?

■ ניתן טיפול ב Gem-Cis עם CR

■ כעבור שנה הופיעו גרורות חדשות בראות

■ כימותרפיה קו שני?

■ Enfortumab

Enfortumab Vedotin in Previously Treated Advanced Urothelial Carcinoma

Thomas Powles, M.D., Jonathan E. Rosenberg, M.D., Guru P. Sonpavde, M.D., Yohann Loriot, M.D., Ph.D., Ignacio Durán, M.D., Ph.D., Jae-Lyun Lee, M.D., Ph.D., Nobuaki Matsubara, M.D., Christof Vulsteke, M.D., Ph.D., Daniel Castellano, M.D., Chunzhang Wu, Ph.D., Mary Campbell, M.D., Maria Matsangou, M.B., Ch.B., M.D., [et al.](#)

Article Figures/Media

Metrics

March 25, 2021

N Engl J Med 2021; 384:1125-1135

DOI: 10.1056/NEJMoa2035807

29 References 40 Citing Articles Letters

