

מבחן שלב ב' ברפואת עיניים

בהצלחה

שאלה גדולה

בן 70, מלין על ירידה הדרגתית בראיה משמאל

ברקע: סכרת, יל"ד, עין שמאל עצלה

עבר ניתוח קטרקט מימין לפני מספר שנים עם עדשה מונופוקאלית.

מאז- הרכיב עדשת מגע בעין שמאל

• מה עוד תשאל/י באנמנזה?

בבדיקתו:

ח"ר BCVA מימין 6/7.5 ומשמאל 6/120

רפרקציה עין ימין: -0.25 -1.25X145

רפרקציה עין שמאל: -13-1.5x100

לת"ע תקין דו"צ

הבדיקה במנורת סדק תקינה מימין. משמאל נצפה ירוד גרעיני ברונסנטי, בדיקת קרקעית בטשטוש- דסקה מוטה עם שינויים מיופיים ברשתית בעין זו.

• מה הבדיקה הבאה שיש לבצע?

לפניך הביומטריה שבוצעה טרם הניתוח
הראשון בעין ימין.

• מה משמעות הערך SNR? איפה הערך טוב יותר מימין או משמאל?

• האם ניתן להסיק מהי הסיבה לאמבליופיה בעין שמאל?

• באיזה עדשות לגודל האישון יש השפעה?

• אילו המטופל עבר ניתוח הסרת משקפיים בעברו - האם הנוסחה לחישוב העדשה מתאימה?

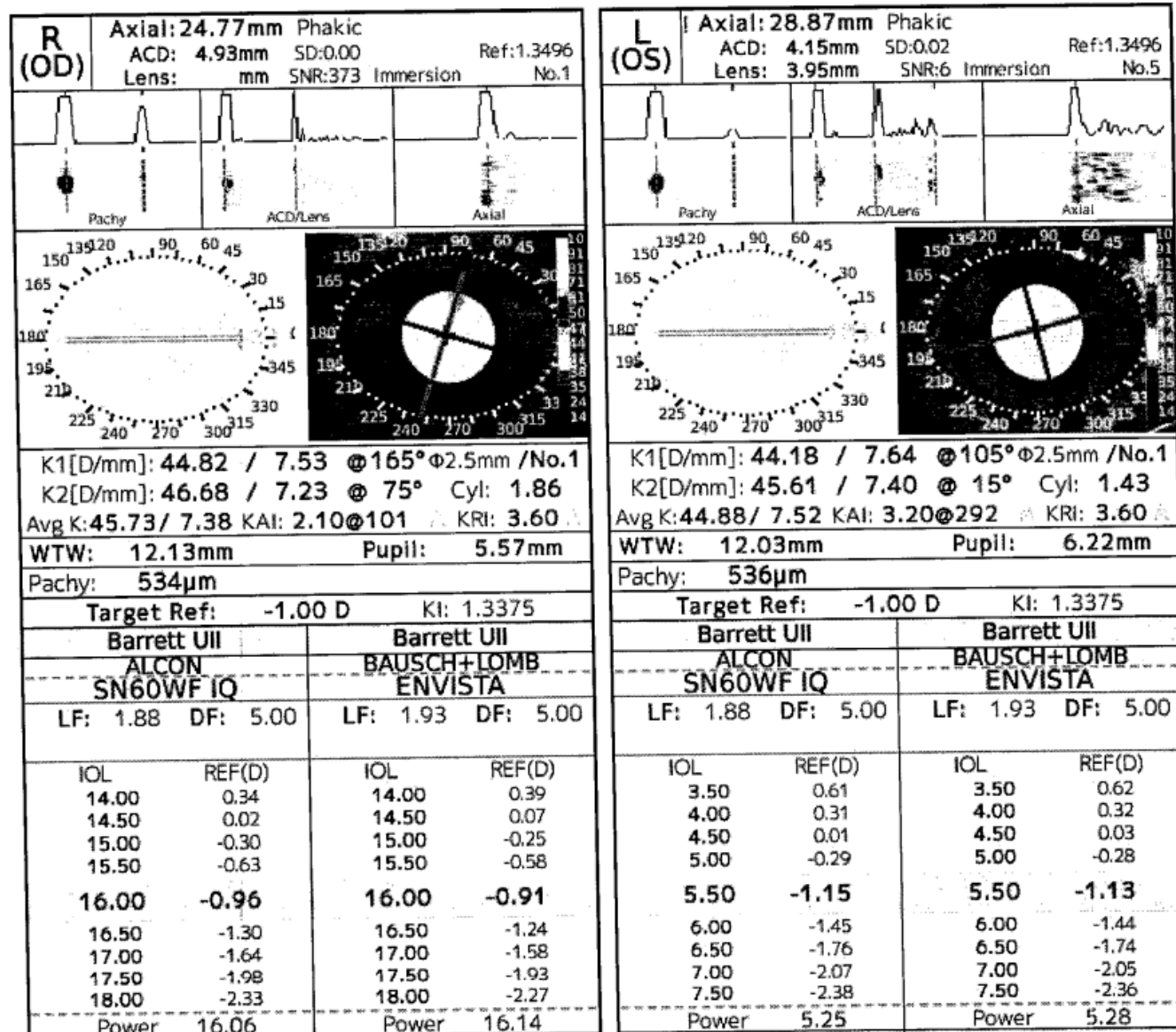

• איזה סוגי עדשות ניתן לשקול במקרה

הנ"ל ?

• איזו בדיקה נוספת תמליץ/י לבצע

בשלב זה?



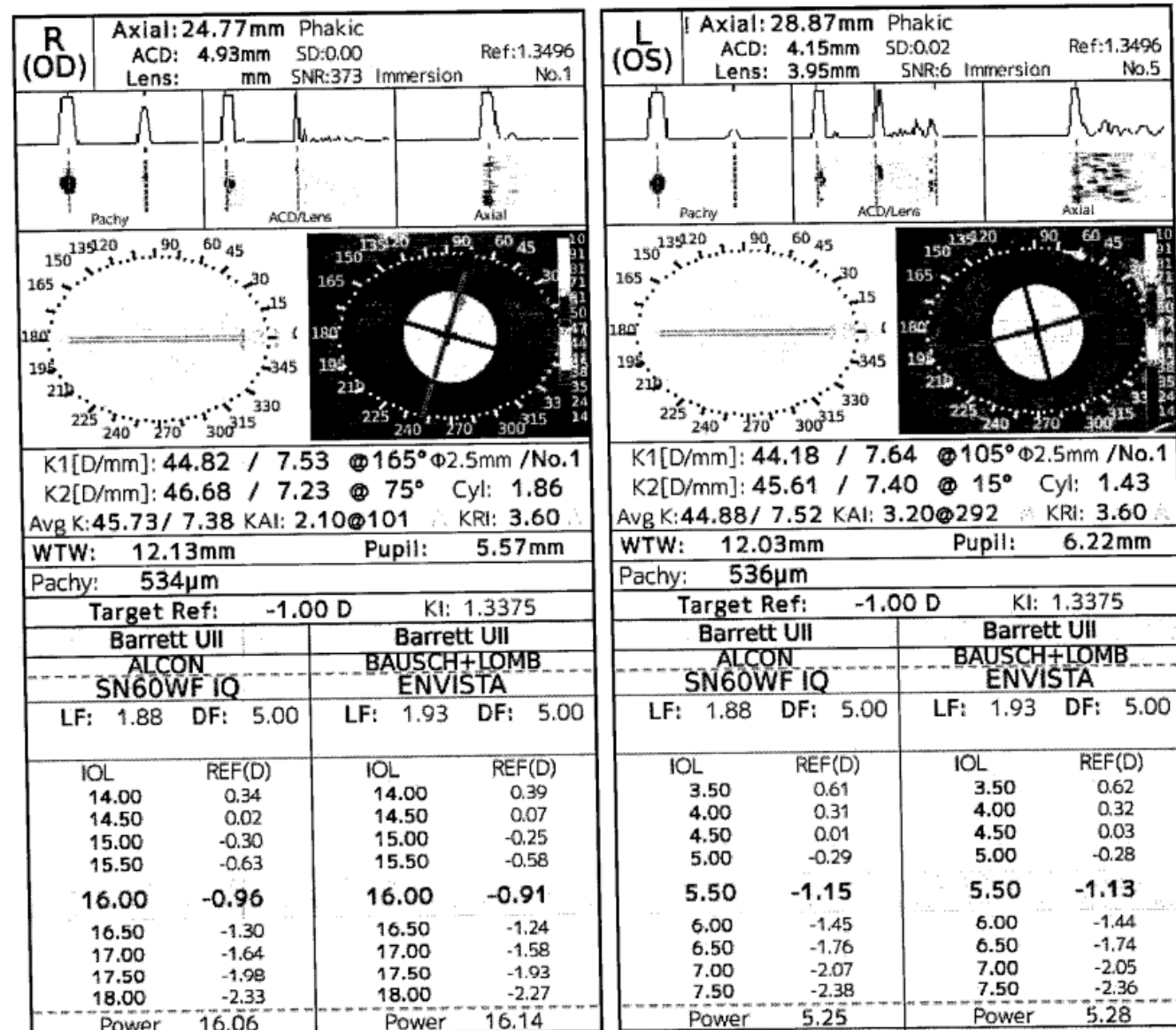

• תארי את הממצאים



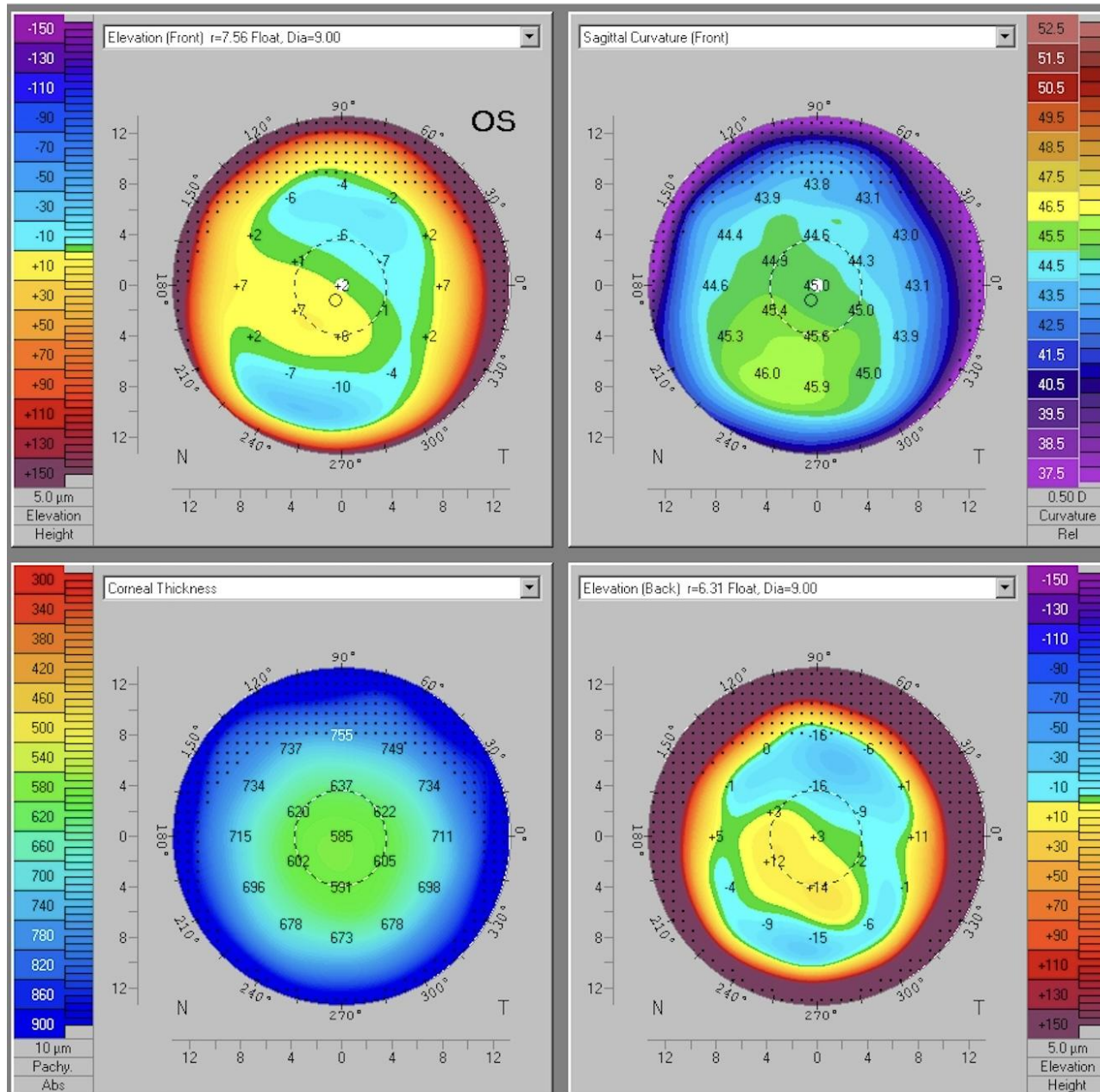

המטופל עבר ניתוח במהלך תקין, כוון לאמטרופיה עם עדשה מונופוקאלית.
כעבור 10 ימים ח"ר 6/10 עם תיקון של -1.00×15 -3.00
קרנית שקופה, עדשה מרכזית.

- כיצד נקראת התופעה ומה עשויות להיות הסיבות לכך?
- מה יכול לגרום לה (באופן כללי לא רק במטופל הספציפי שלנו)?

- מה ניתן לזהות בתמונות?

- מדוע זה קורה?

- מהו הפתרון?



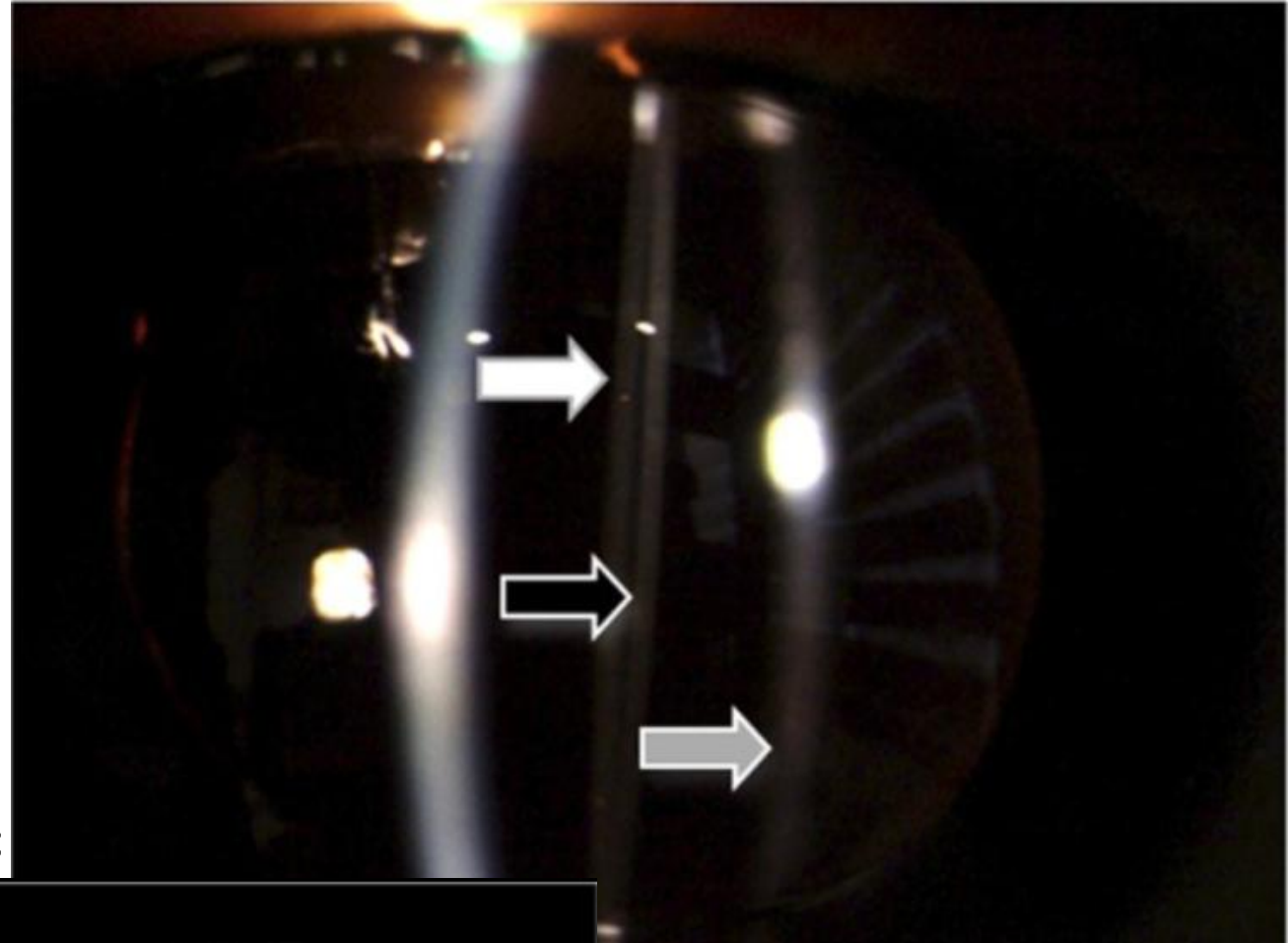

Before
Treatment

After
Treatment



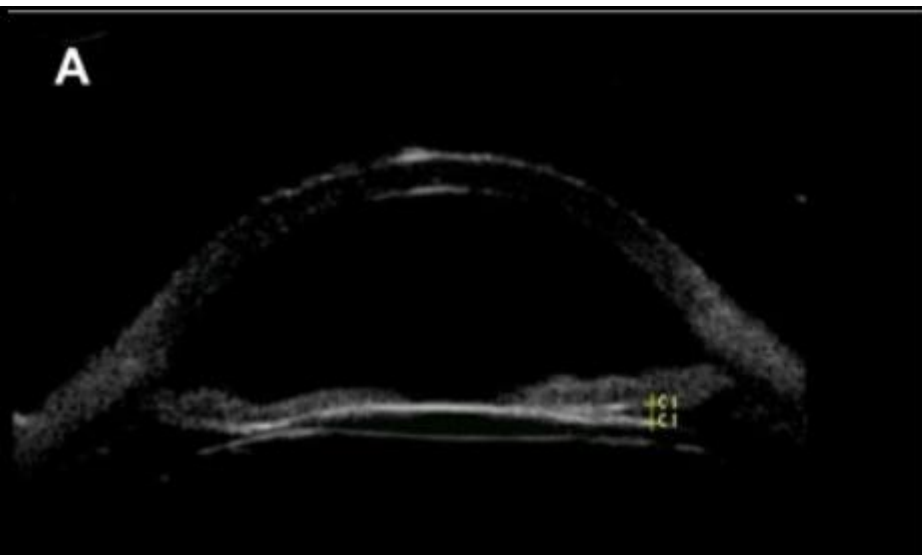

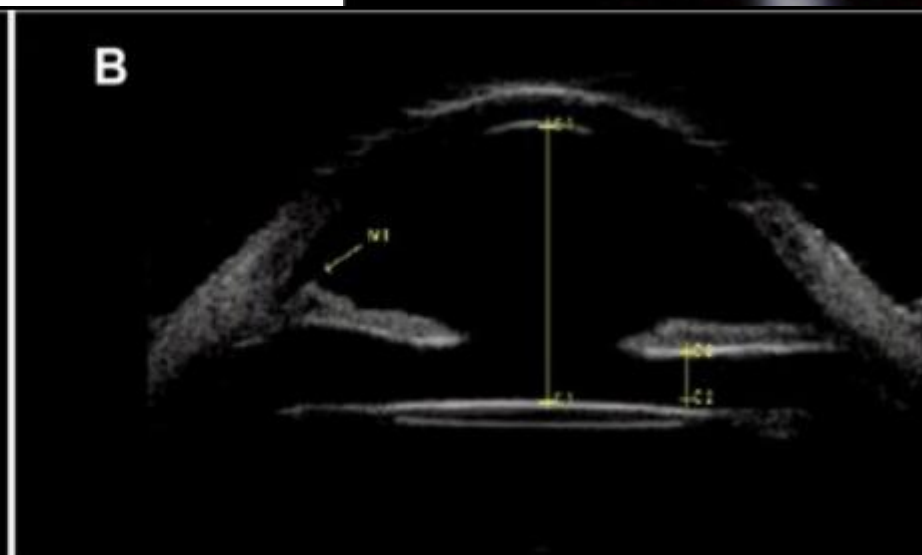

לפניך תמונת העין השמאלית כחודשיים לאחר ניתוח

- תארי את הממצאים
- מהן הסיבות האפשריות לממצא ?
- מהם האמצעים בהם ניתן לנקוט בכדי למנוע מצב זה?
- כיצד תטפלו ?



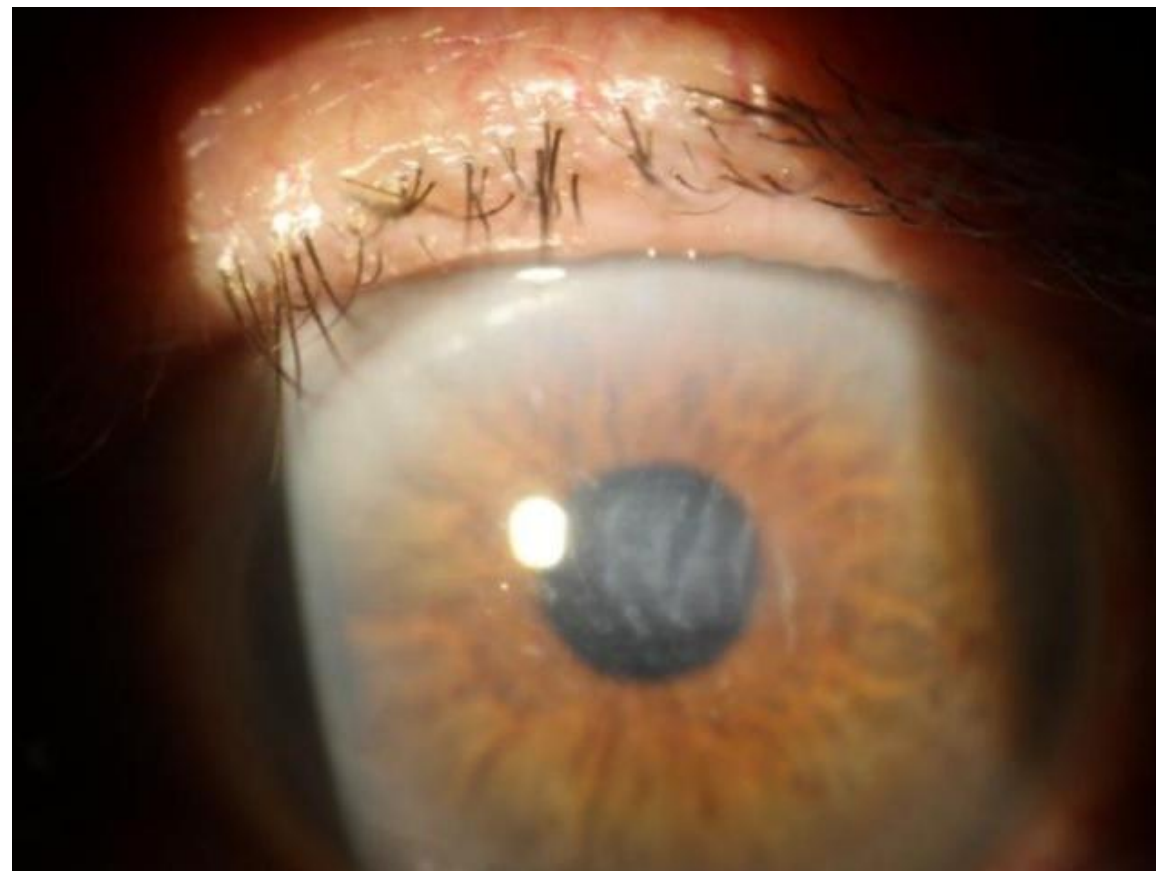

שאלה קטנה

לפניך סרטון של קטע מניתוח קטרקט

- תארי את הבעיה שנצפתה במהלך הניתוח
- מהו האמצעי שמשמש להרחבת האישון בסרט? אילו אפשרויות נוספות קיימות?
- מה האפשרויות שעומדות בפניך להמשך הניתוח?



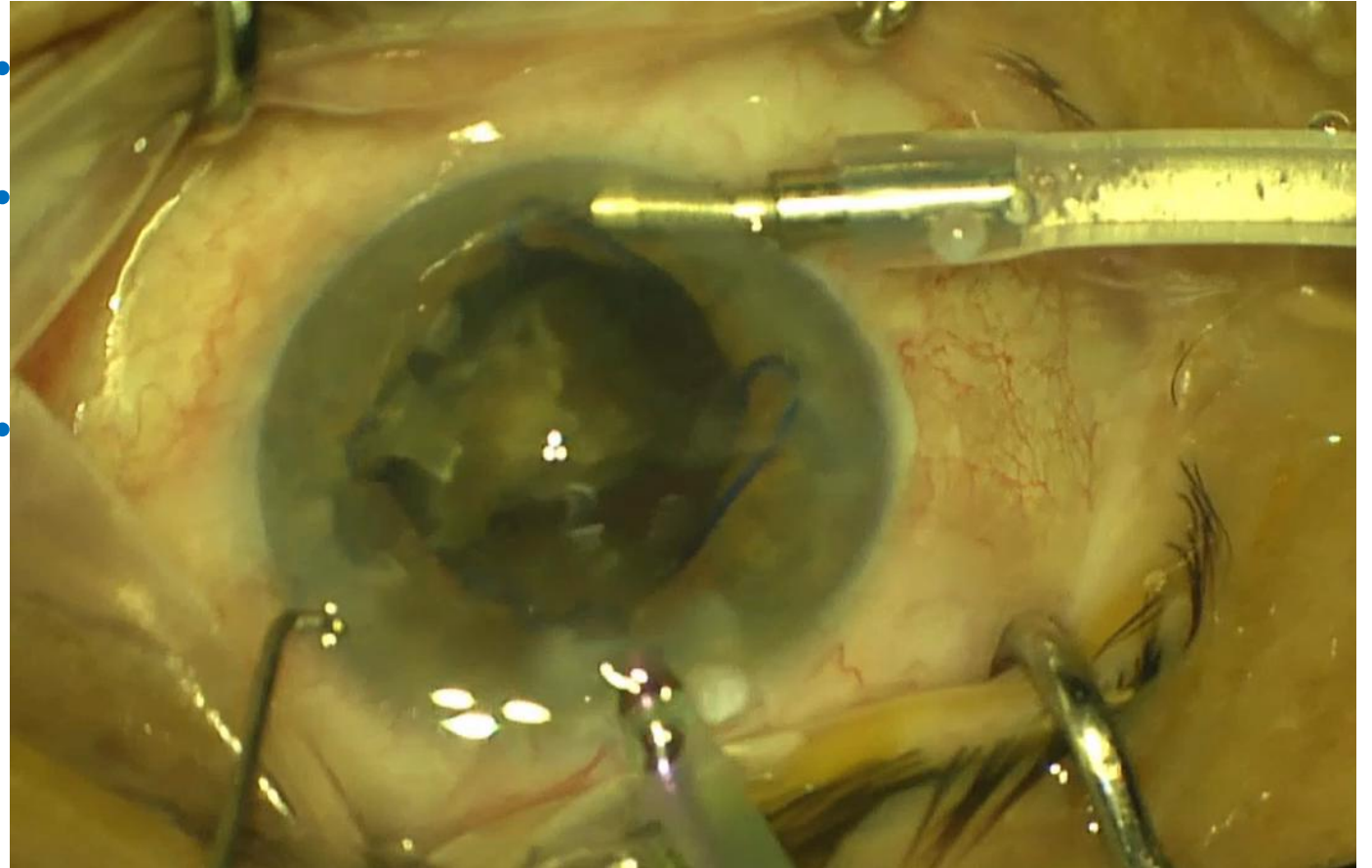

- באלו מצבים CTR ייתן מענה מספק?

ללחוץ על העכבר

אחרי השלמת שלב הפאקו המנתח החליט "להקריב" את הקופסית והוציא אותה בשלימותה.

- מה האפשרויות העומדות בפניו כעת?

- מהו החומר הלבן המוצג בתמונה ולשם מה הוא משמש?



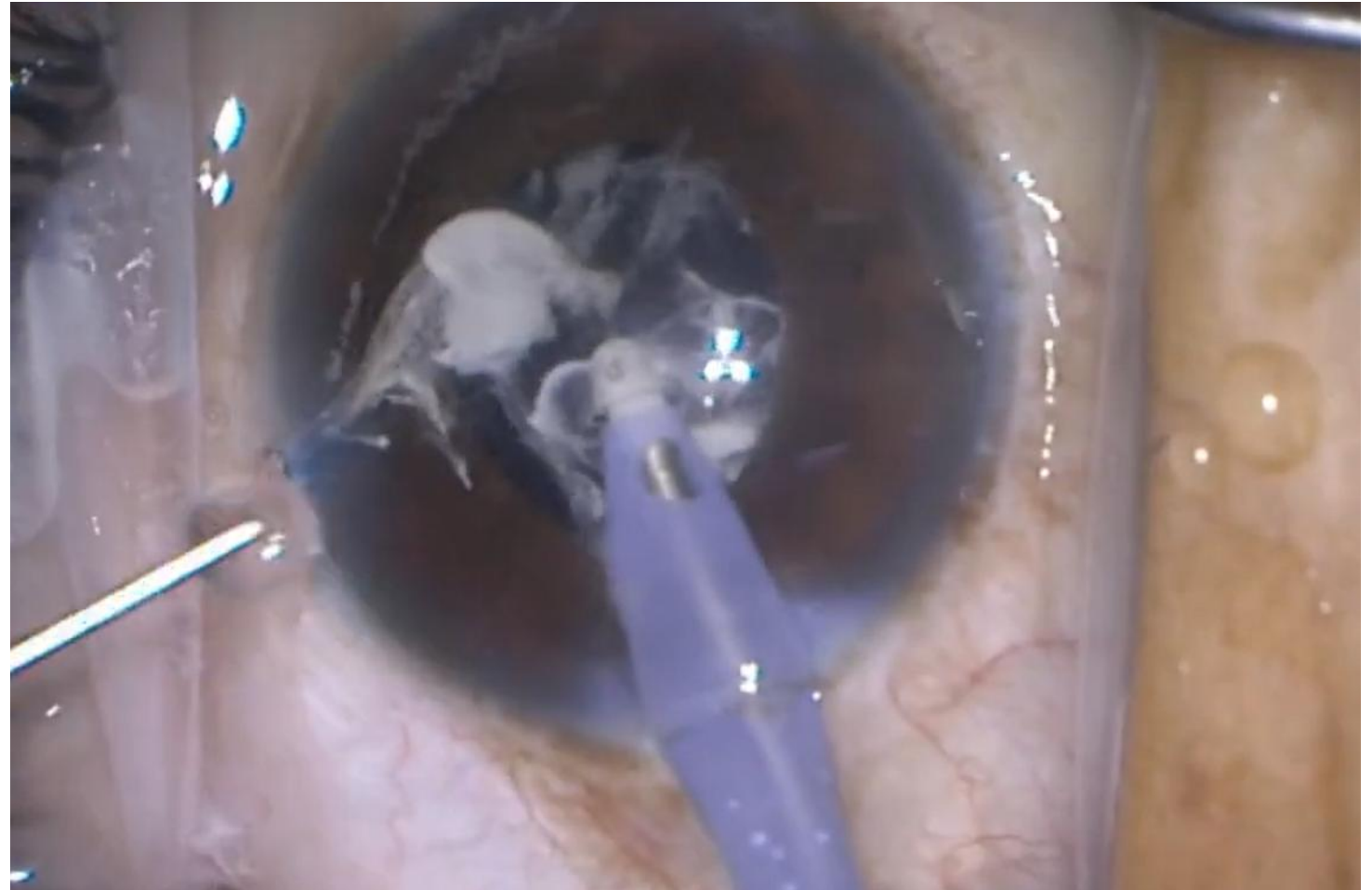

למחרת הניתוח ח"ר 6/20

לת"ע 35 ממכ"ס

לשכה רדודה

- תאר/י הממצאים שלפניך

- מה הטיפול בבעיה זו?



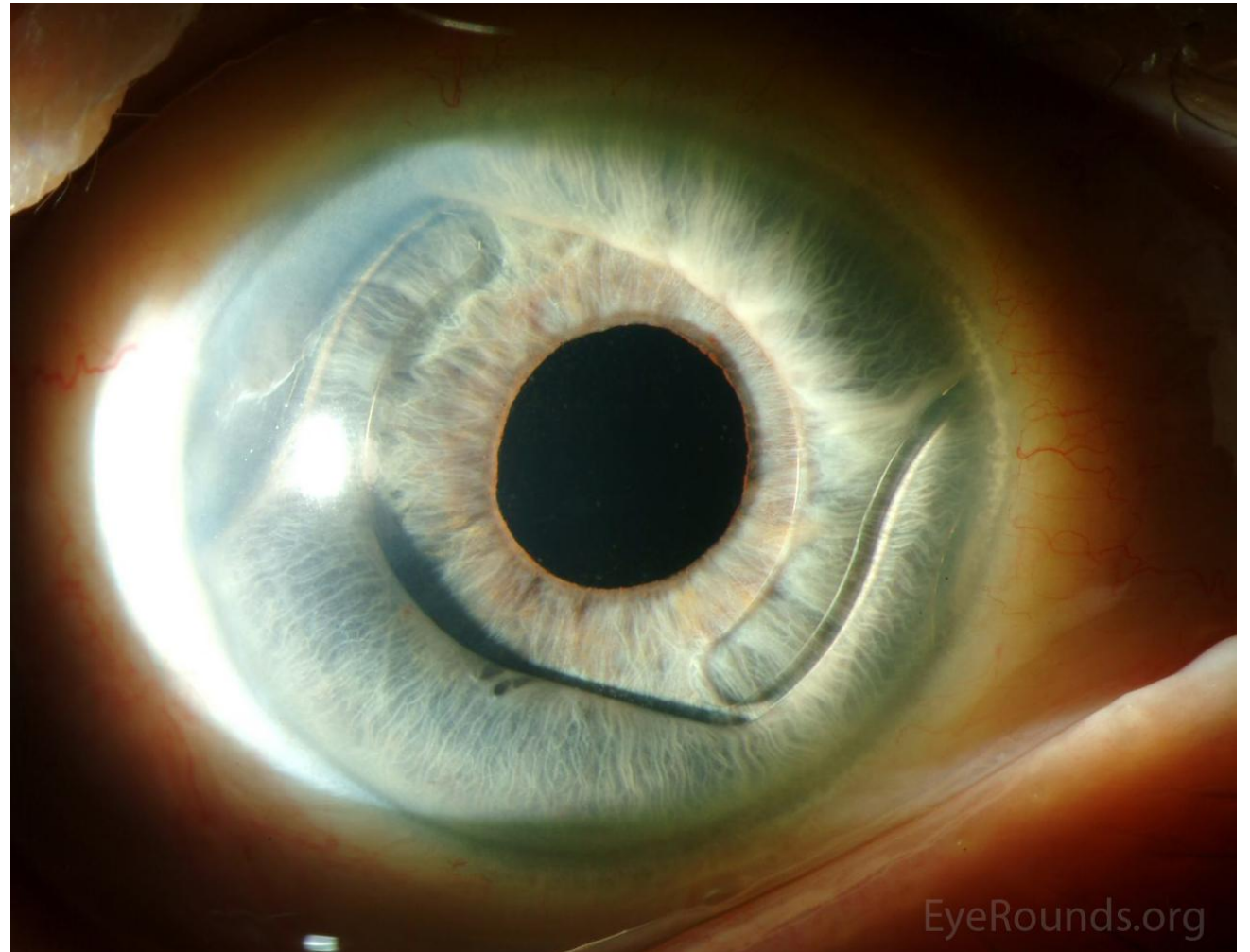

סיום הבחינה