

מבחן שלב ב' ברפואת עיניים

בהצלחה

שאלה גדולה

גבר בן 67 נשלח למרפאתך מאופטומטריסט בשל "לחץ תוך עיני
גבוה"

1. מה תשאל/י את המטופל?

ללחוץ על העכבר

באנמנזה מתגלים הפרטים הבאים:

- המטופל נוטל טיפול ללחץ דם ומשאף לאסטמה בחילופי עונות

- ידועה מיופיה קלה



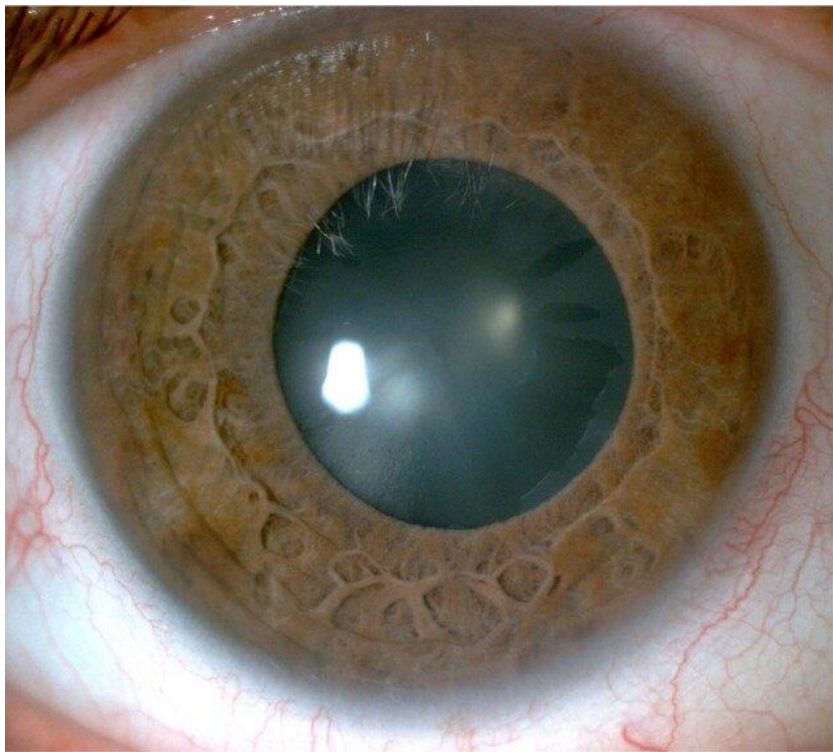

בבדיקה מתגלים הפרטים הבאים:

- חדות הראיה 6/7.5 בשתי העיניים

- לת"ע 32/30 ממ"כ

1. תארי את הממצאים שנמצאו

במקטע הקדמי בעין שלפניך.

2. לאיזה בדיקות תפנה/י למטופל?

עובי קרנית 490/485 מיקרון

1. תאר/י את הממצאים

בתמונה העליונה



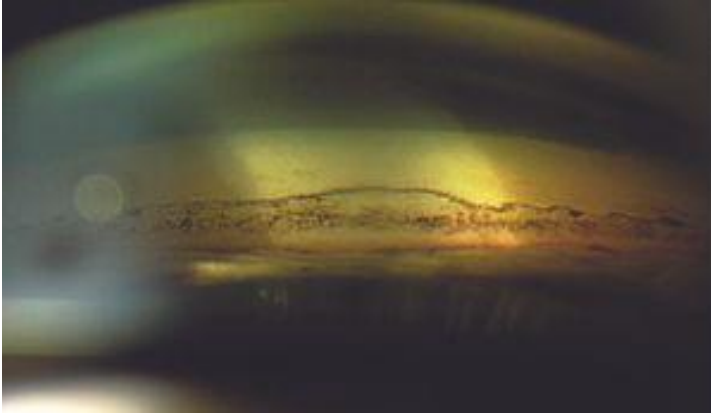

2. תאר/י את הדיסקות שלפניך

3. למה תצפה/י בבדיקות שדה

ראיה ו- OCT?



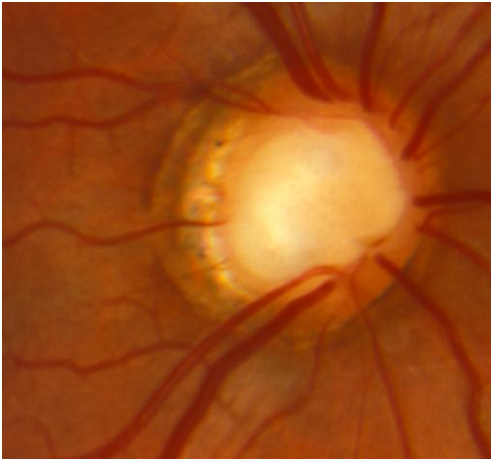

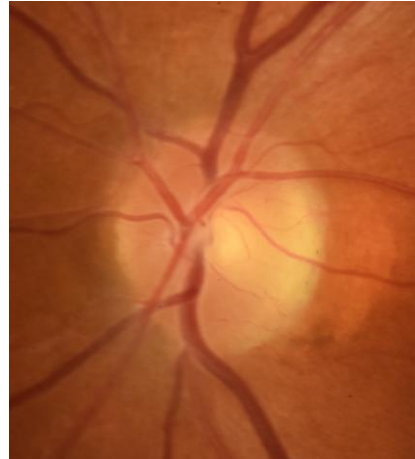

Fixation Monitor: Gaze/Blind Spot
 Fixation Target: Central
 Fixation Losses: 3/16
 False POS Errors: 3%
 False NEG Errors: 0%
 Test Duration: 06:24
 Fovea: Off

Stimulus: Ill, White
 Background: 31.5 asb
 Strategy: SITA Standard
 Pupil Diameter: 5.4 mm
 Visual Acuity: R: +2.50 DS

Date: Aug 18, 2024
 Time: 12:27 PM
 Age: 67



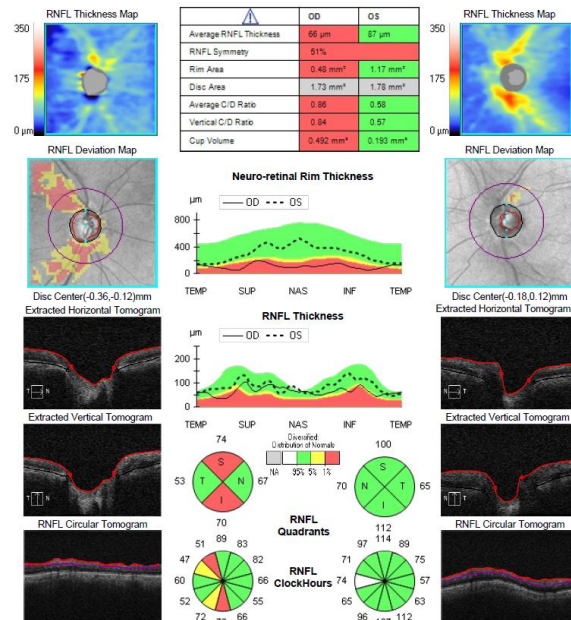

1. תארי את הבדיקות שלפניך

2. מהי האבחנה?

3. מה המלצותיך למטופל?

המטופל טופל בסימברינזה X2 ובגנפורט X1 וגם עבר טיפולי SLT בשתי העיניים והיה יציב במשך שנה.

כעבור שנה הופיע הממצא הבא:

BCVA 6/10 בשתי העיניים

קטרקט נוקלארי

IOP - 18/12 ממ"כ

1. תארי את הממצאים בתמונה

2. מה תציע/י למטופל כעת?



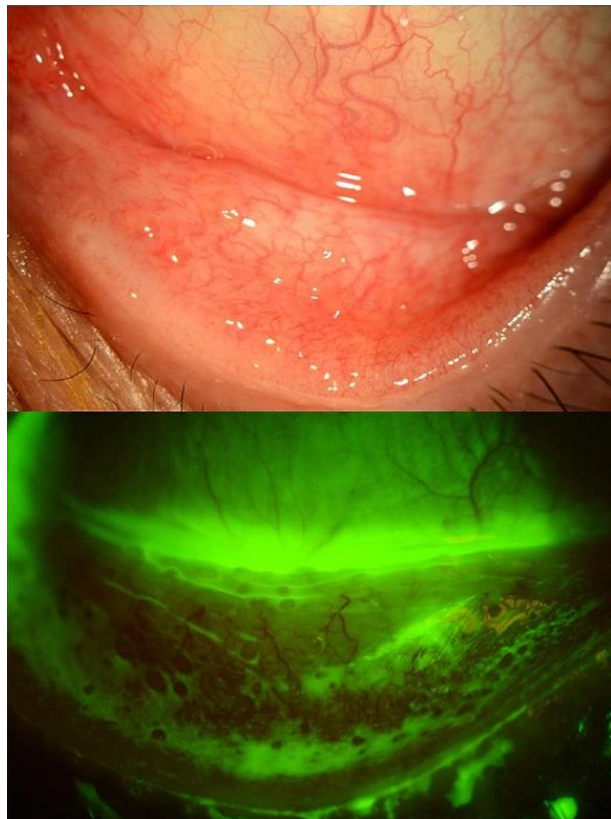

המטופל עבר בעין ימין ניתוח משולב: פקו-טראבקולקטומי

כעבור שבוע נצפה הממצא הבא:



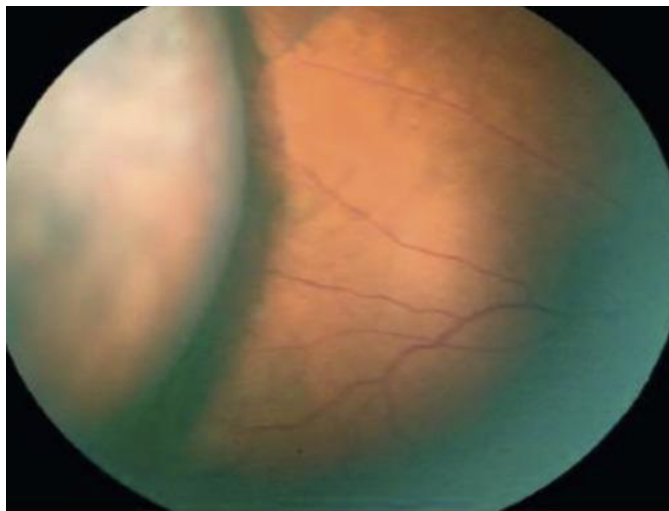

1. תארי את הממצא

2. ממה הוא נגרם?

3. איזה בדיקות תבצע/י?

4. כיצד תטפל/י?

המטופל פיתח אלרגיה לכל הטיפות שנוסו ולכן הטיפול המקומי הופסק

לחצים תוך עיניים: ימין 10 ממ"כ שמאל- 30 ממ"כ

שאר הבדיקה ללא שינוי

1. פרט/י מהם הטיפולים המקובלים כיום ומהם יתרונותיהם וחסרונותיהם

שאלה קטנה

- בת 45 מגיעה למרפאתך בשל אודם בשתי העיניים מזה מספר שנים
- בריאה בד"כ, ללא בעיות עיניים במשפחה
- האודם אינו משתפר למרות טיפולים שונים שנוסו בעבר (דמעות מלאכותיות, אנטיביוטיקה, סטרואידים)
- בשנים האחרונות ללא כל טיפול עיני



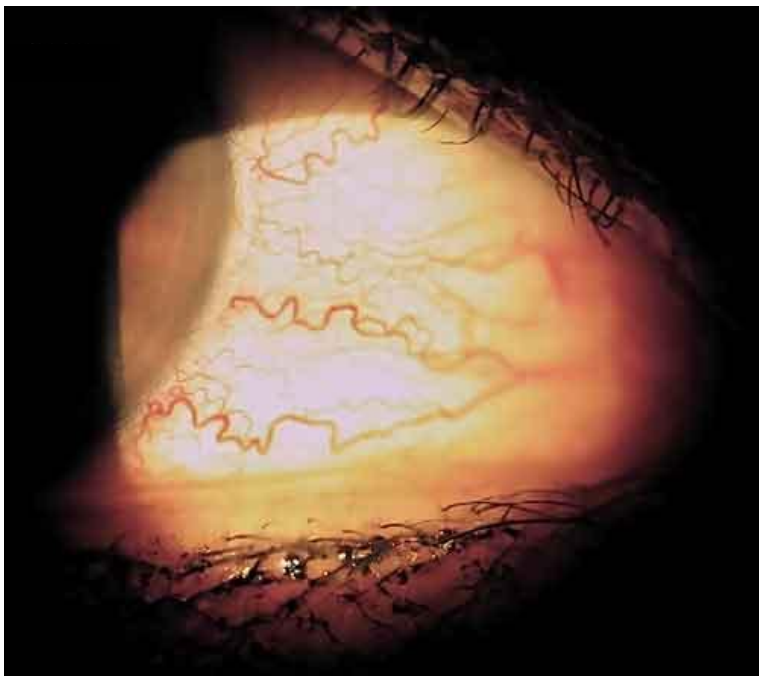

ראיה 6/6 בשתי העיניים

לחצים תוך עיניים 30/28 ממ"כ

לחמיות גרויות דיפוזית בשתי העיניים

שאר המקטעים הקדמיים תקינים

1. תאר/י את הממצאים בתמונה.

2. אילו בדיקות תבצע/י כעת?



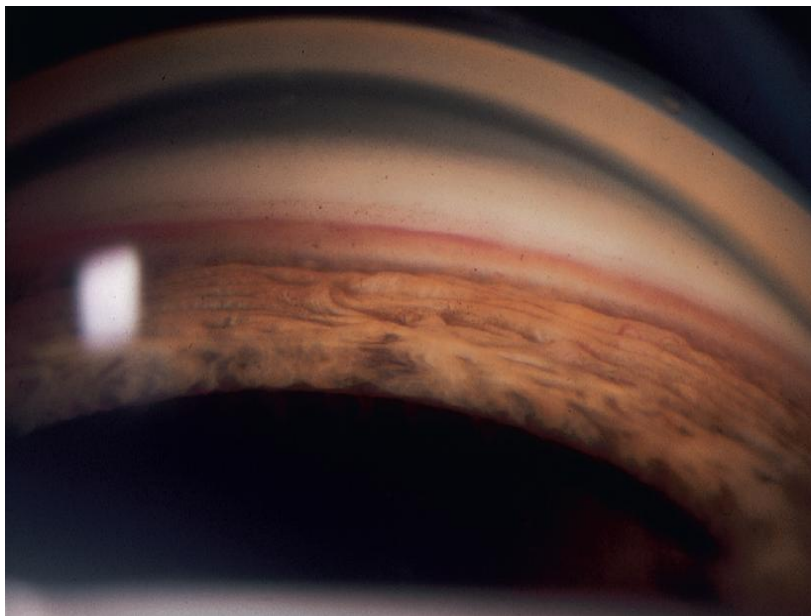

1. תארי את הזווית שבתמונה
2. מה האבחנה המבדלת בשלב זה?
3. מה תשאל/י את המטופל?
4. כיצד ניתן להתקדם באבחנה?



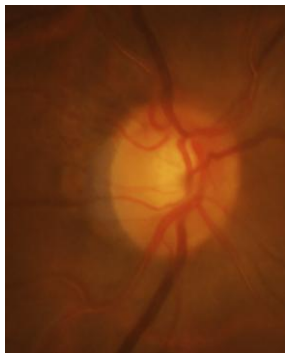

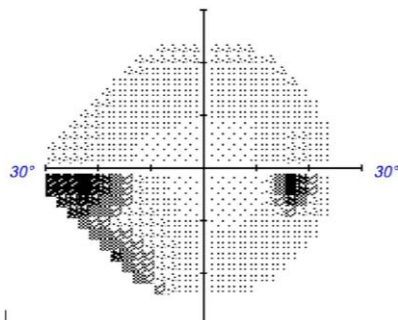

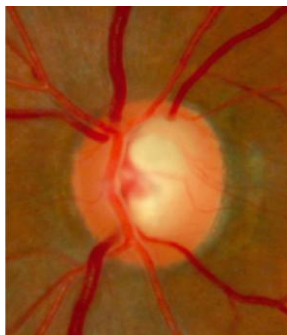

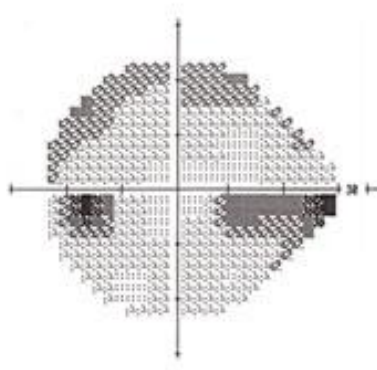

הברור היה שלילי

• מה הטיפול המומלץ למטופלת?

סיום הבחינה